



Unid. Arritmologia
Invasiva
Serviço de Cardiologia
Hospital de Santa Maria

MAPEAMENTO E ABLAÇÃO DE FLUTTER AURICULAR ATÍPICO – “*LIVE IN A BOX*”

Gustavo Lima da Silva



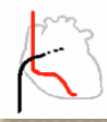

Sexo masculino, 60 anos

2015:

- Insuficiência cardíaca, com fração de ejeção em faixa intermédia (41%).
- Taquimiocardiopatia: TSV persistente, com RP curto, terminada com adenosina.
- EEF: Via acessória oculta esquerda, com TRAV ortodrómica indutível, submetido a ablação, com critérios de sucesso imediato.
- Após 3 meses, normalização de fração de ejeção.

2017:

- Fibrilhação auricular de novo, submetido a cardioversão elétrica.
- Propafenona 150mg bdd, bisoprolol 5mg id, apixabano 5mg bd

2018:

- Flutter auricular atípico persistente...

LIVE IN A BOX

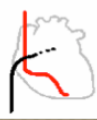

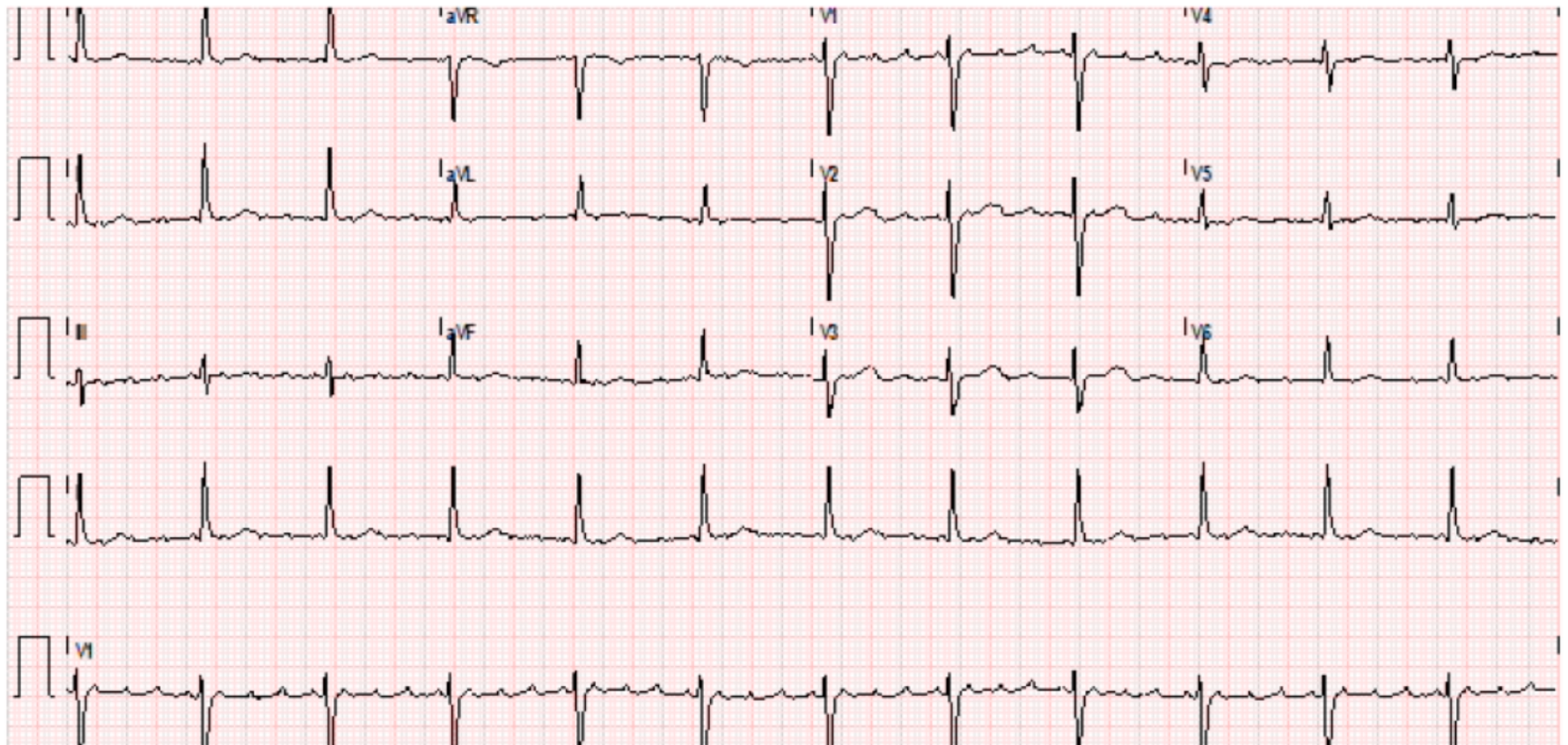

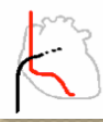

To avoid
entrainment
manoeuvres
during map
collection







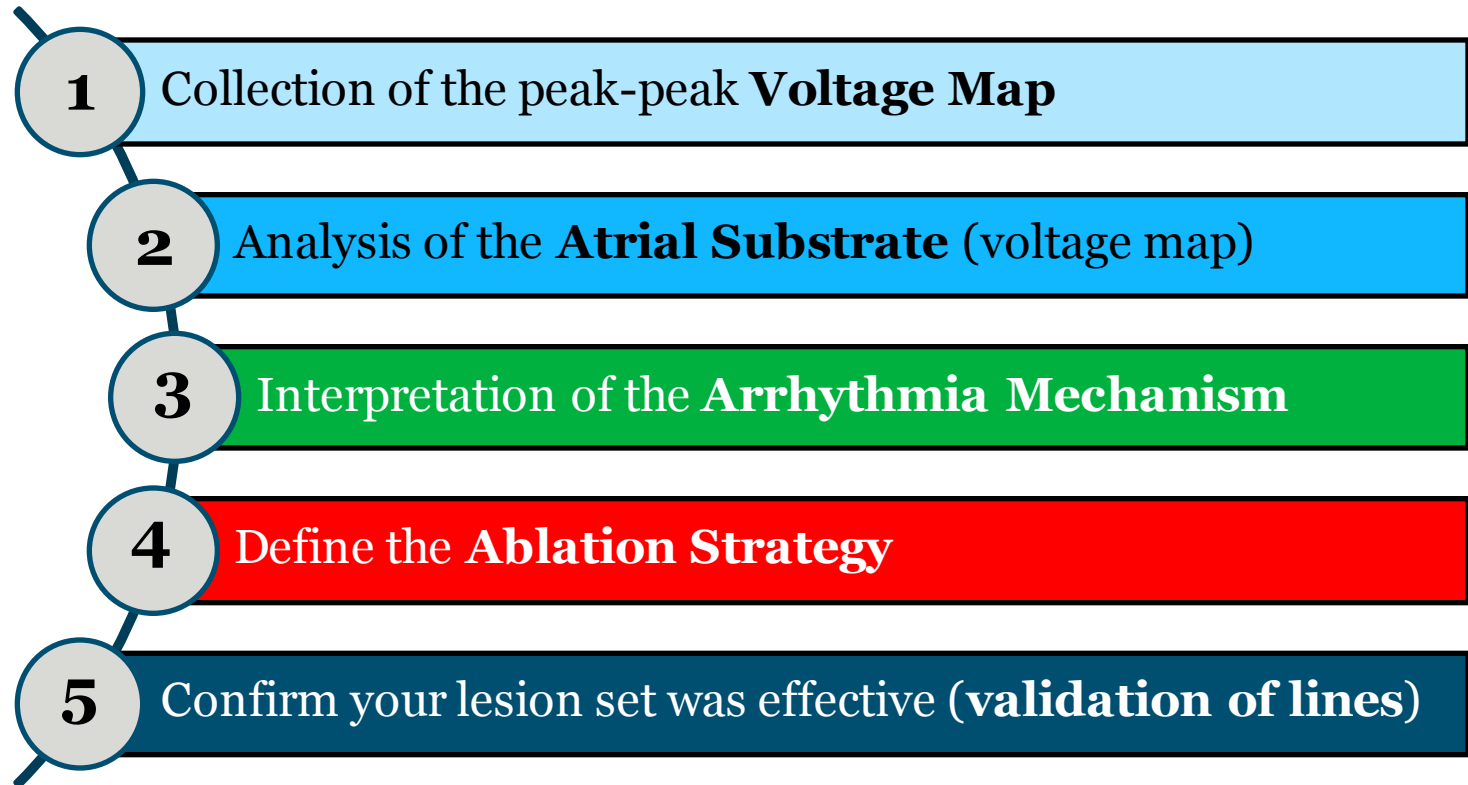

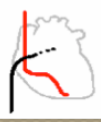

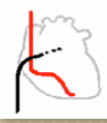

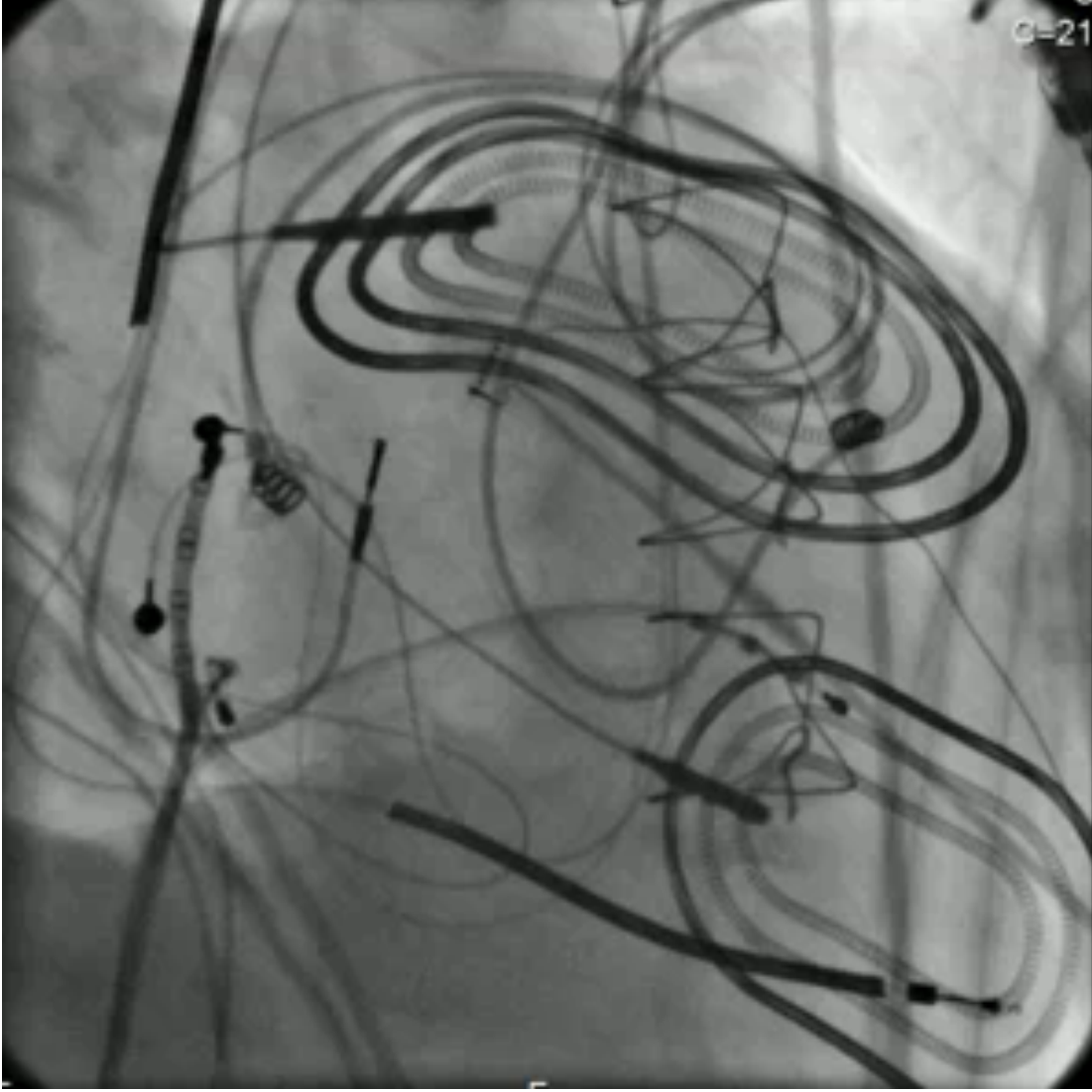

Not as complex as it seems...