



**Unid. Arritmologia
Invasiva
Serviço de Cardiologia
Hospital de Santa Maria**

ABLAÇÃO DE FA: “SINGLE SHOT” É A RESPOSTA?

CRIOABLAÇÃO DE FA “LIVE IN THE BOX”

CASO CLÍNICO



- **Homem 64 anos** de idade
- Antecedentes de **hipertensão arterial**, **diabetes mellitus** tipo 2 e excesso ponderal
- ETT: **dilatação ligeira da aurícula esquerda**, função sistólica biventricular conservada, sem valvulopatia significativa.







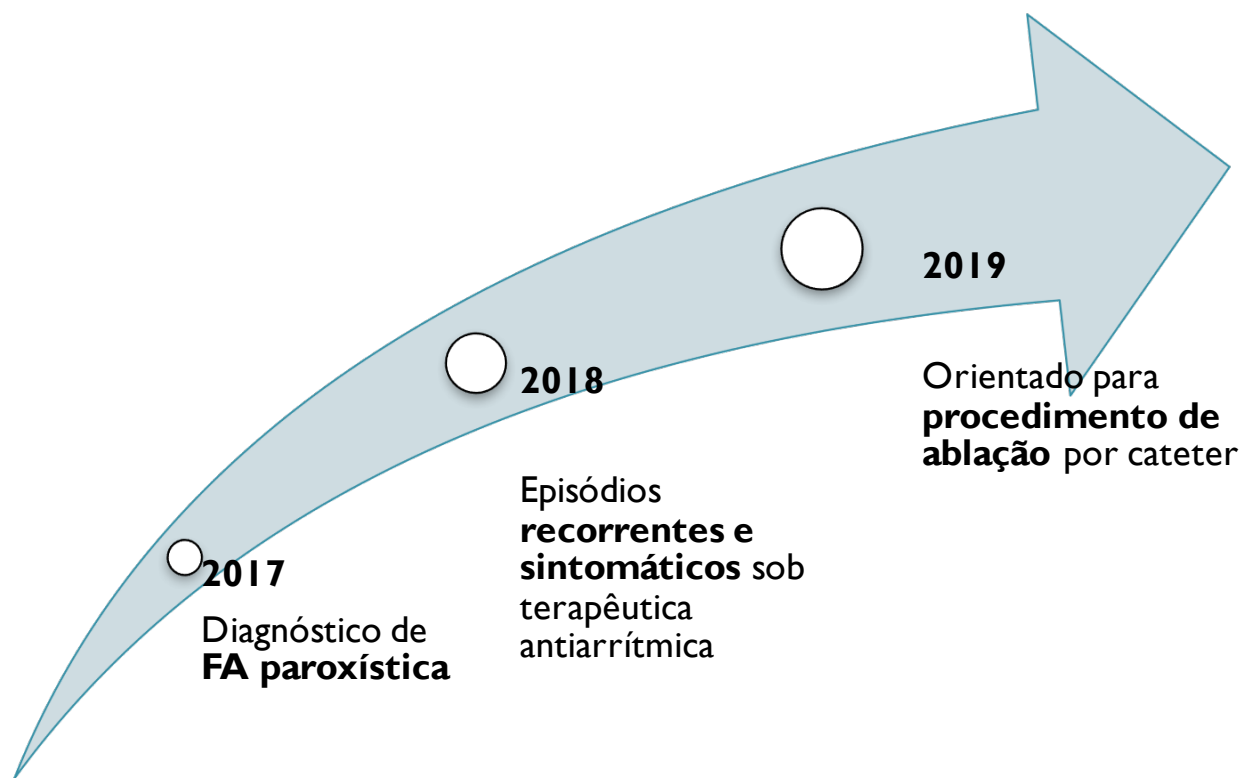

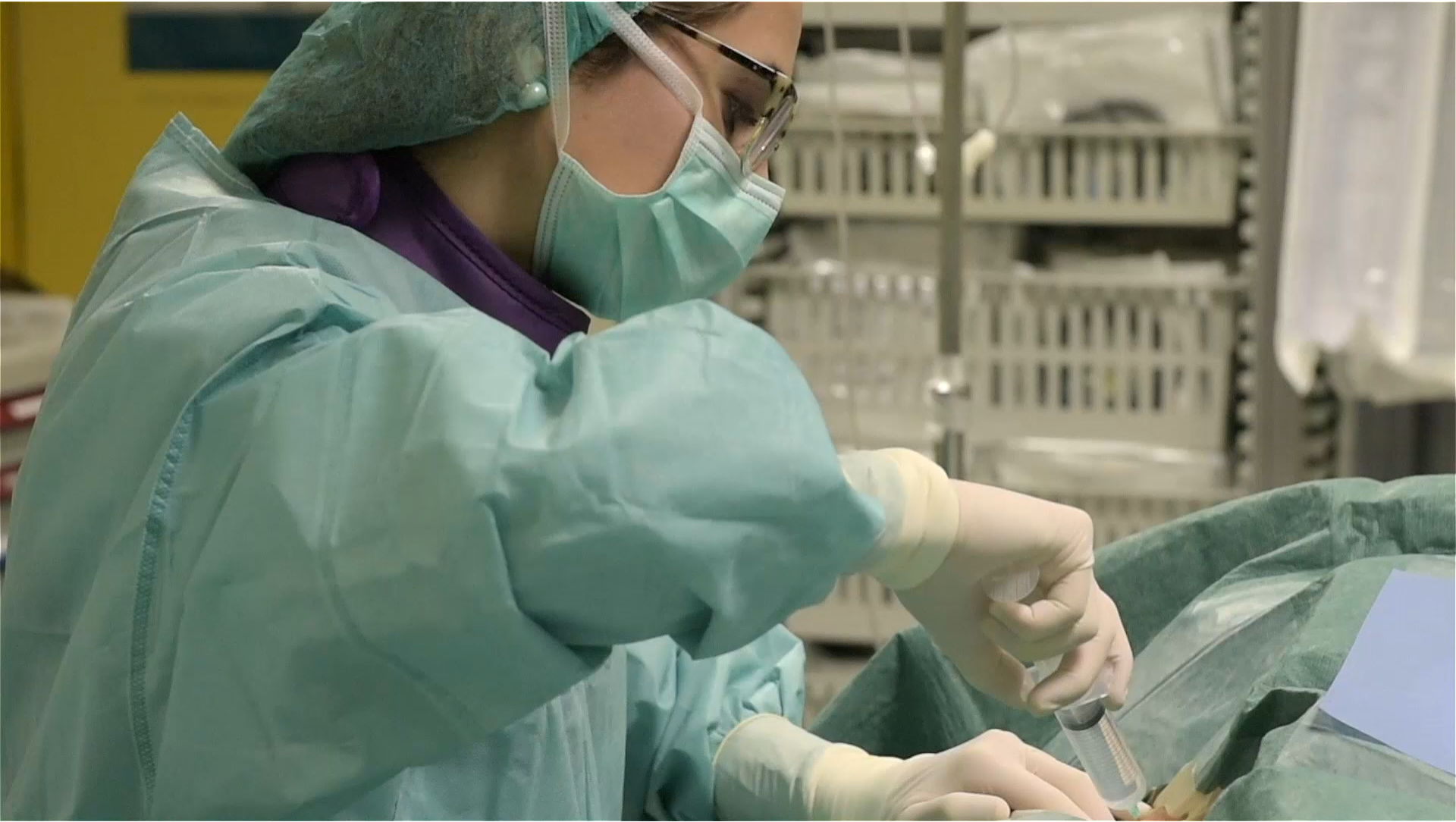

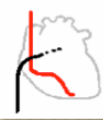

- ✓ Isolamento das veias pulmonares =
4 aplicações de crioenergia
- ✓ Duração do procedimento = 54
min
- ✓ Tempo de fluoroscopia = 15 min

